



अ० भा० आ० स० अस्पताल / A.I.I.M.S. HOSPITAL

बहिरंग रोगी विभाग / Out Patient Department

अस्पताल के अन्दर धूम्रपान मना है / SMOKING PROHIBITED IN HOSPITAL PREMISES

OPR-6

एकक / Unit

विभाग / Dept.

ब० रोगी पंजीकृत सं० / O.P.D. Regn. No.

नाम / Name	वित्त/पुत्र/पत्नी/पति/पुत्री F/S/W/H/D of	लिंग Sex	आयु Age	पता / Address
Harsh		M	10	



निदान / Diagnosis

ALD

e/o ALD

दिनांक / Date

उपचार / Treatment

20 APR 2012

12/30

absent

1.30 pm

To meet Dr. Lakshminarayana
Dr. Akbar / Dr. Puneet
for short admission

R. no: 5

Purgatory

9/5/12

S2 fec - 14/4/12

on 5 PMT, 0.3 clon

Gait diff (A); LL unkn sigs.

Adv.

T. EPTON (10mg) x — 1/2

T. CLON (10mg) 1/2 — 1/2

MRI Brain for 2
sibs (N)

VLCFA planned
for 2 sibs.

अंगदान-जीवन का बहुमूल्य उपहार / ORGAN DONATION - A GIFT OF LIFE

O.R.B.O., AIIMS, 26588360, 26593444, www.orbo.org Helpline - 1060 (24 hrs service)

बाहर से आने वाले रोगियों के लिए धर्मशाला की सुविधा उपलब्ध है / Dharamshala facility is available for outstation patients

अ० भा० आ० सं० अस्पताल/A.I.I.M.S. HOSPITAL
बहिरंग रोगी विभाग / Out Patient Department
अस्पताल के अन्दर धूम्रपान मना है। / SMOKING PROHIBITED IN HOSPITAL PREMISES

OPR-6

एक/Unit

विभाग/Dept.

II
Pediatric Neurology

ब०रो०वि० पंजीकृत सं० / O.P.D. Regn. No.

PNC-4/12

नाम/Name	पिता/पुत्र/पत्नी/पति/पुत्री F/S/W/H/D of	लिंग Sex	आयु Age	पता/Address
Hansh		M	10y	

निदान/Diagnosis

epo ALD

दिनांक/Date

उपचार/Treatment

17/4/12

By proxy

BTS on 14/4/12

on 4mg/kg/day

? some gait difficulties.

Adv.

✓ T. EPTAIN (100mg) x 1/2

✓ T. CloBA (10mg) 1/2 x 1/2

→ Minoxidil 10 mg 1/2 x 1/2

Bring the child for repeat evaluation.

Genetic-unit: S-VLCFA levels of the sib.

T/c Dr. Somerson's follow up.

MRI Brain for
2 sib (2)



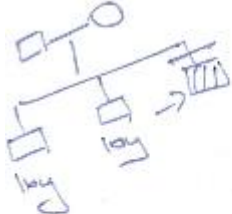

अंगदान-जीवन का बहुमूल्य उपहार / ORGAN DONATION - A GIFT OF LIFE
O.R.B.O., AIIMS, 26588360, 26593444, www.orbo.org Helpline - 1060 (24 hrs service)
बाहर से आने वाले रोगियों के लिए धर्मशाला की सुविधा उपलब्ध है / Dharamshala facility is available for outstation patients

R/V (Wed, 2pm) (PNC)



अ० भा० आ० सं० अस्पताल/A.I.I.M.S. HOSPITAL
बहिरंग रोगी विभाग / Out Patient Department

अस्पताल के अन्दर धूम्रपान घना है। / SMOKING PROHIBITED IN HOSPITAL PREMISES

OPR-6

एक/Unit
विभाग/Dept.

रोगी पंजीकृत सं०/O.P.D. Regn. No.

नाम/Name	पिता/पुत्र/पत्नी/पति/पुत्री F/S/W/H/D of	लिंग Sex	आयु Age	पता/Address
Hard		M	10	

निदान/Diagnosis

ACD

दिनांक/Date

28 MAR 2012

उपचार/Treatment

plasma VLCFA

C24/C22 } ratios are higher than normal
C26/C22 } also defect in peroxisomal P4
x ACD (Adrenomyeloneuropathy)

missed ACD last 3 days.

Plan

1. Elder, younger male sibling
G. cortisol, VLCFA

2. Index child - Medical oncology
opinion for bone marrow transplant

अंगदान-जीवन का बहुमूल्य उपहार/ORGAN DONATION - A GIFT OF LIFE

O.R.B.O., AIIMS, 26588360, 26593444, www.orbo.org Helpline - 1060 (24 hrs service)

बाहर से आने वाले रोगियों के लिए धर्मशाला की सुविधा उपलब्ध है/Dharamshala facility is available for outstation patients

3. Sr. cortisol

4. T. Eptoin 100mg x — 1

5. To come on tue (Fri) @ 9 AM (14) for clinical assessment

6. Rpe. Funder. VEP. Sangvi

3 APR 2012

S. Control — Harsh — 6.3 (2)
— Manav — 8.2 (2)
— Himanshu — 20.1 (2)

4/4/12

To get HLA-typing

(Fam given)

Jameela Bader

Adv.

T. Eptoin (100mg) x — 1

MIDASPRAY 10 puffs 1/2 w sos.

Manav / Himanshu — S-VLCFA

MRI Brain

with contrast

Dr. Dr. Madhulika, kindly exempt

URGENT

Early BMT (IRCH)
To get HLA typing

27/4/12

Registered by

Dr. Dr. Madhulika
Jameela Bader



डा. बी. आर. अम्बेडकर संस्थान रोटरी कैंसर अस्पताल
Dr. B.R. Ambedkar Institute Rotary Cancer Hospital

OPR-6

अस्पताल

अस्पताल

IRCH No. 145308

Reg. Date 27/4/2012

t PREMISES

First Visit TRANSPLANT CLINIC

Clinic No. 640

एकत/Unit D.S.B

Deptt. MEDICAL ONCOLOGY

gn. No. TC-640

विभाग/Dept.

Name HARSH ADLAKHA

M/H Yrs

वता/Address

नाम/Name

S/O SH. VINOD ADLAKHA

DOB

17/8/2001

Room 7

Address

H.NO. 1501, JAWAHAR COLONY NIT, FARIDABAD
PIN-121005 Haryana INDIA

निदान/ Diagnosis

Adrenoleukodystrophy

दिनांक/ Date

उपचार/ Treatment

27 APR 2012

• GFR

• Hmy + PS

• MUGA

• BChem

• Dental evaluation → Refer to Dental OPD

• Vital markers

11/5/12

• CMV - IgG
IgM

Estimate for Allogeneic transplant → 5 Lakh ₹

FV - 22/6/12

→ 9am

कमरा - 7

Adyob

M-33/12
4/5/12

अंगदान-जीवन का बहुमूल्य उपहार/ ORGAN DONATION - A GIFT OF LIFE

O.R.B.O., AIIMS, 26588360, 26593444, www.orbo.org Helpline - 1060 (24 hrs service)

बाहर से आने वाले रोगियों के लिए धर्मशाला की सुविधा उपलब्ध है/Dharamshala facility is available for outstation patients

अ० भा० आ० सं० अस्पताल/A.I.I.M.S. HOSPITAL
बहिर्गामी रोगी विभाग / Out Patient Department
 अस्पताल के आसपास धूम्रपान मना है। / SMOKING PROHIBITED IN HOSPITAL PREMISES

OPR-6

C/O EHS-16817
 PNC-04/12

अस्पताल के आसपास धूम्रपान मना है। / SMOKING PROHIBITED IN HOSPITAL PREMISES

एकक/Unit: Children O.P.D.
 विभाग/Dept.:

ब०रो०दि० पंजीकृत सं०/ O.P.D. Regn. No. 199/12

नाम/Name	पिता/पुत्र/पत्नी/पति/पुत्री F/S/W/H/D of	लिंग Sex	आयु Age	पता/Address
flans		M	10	

निदान/Diagnosis: ALD

दिनांक/ Date	उपचार/ Treatment
(33) 2012 26.5/2 MR. CPS (11/12/11) no family h/o sg/locks Dev. @ no <u>h/o</u> focal neuro def. / no tonetab @ no h/o TICT Preceding h/o academic deterioration for last 3yrs.	



अंगदान-जीवन का बहुमूल्य उपहार/ ORGAN DONATION - A GIFT OF LIFE
 O.R.B.O., AIIMS, 26588360, 26593444, www.orbo.org Helpline - 1060 (24 hrs service)
 बाहर से आने वाले रोगियों के लिए धर्मशाला की सुविधा उपलब्ध है/Dharamshala facility is available for outstation patients

- Assoc. behav. problem ⊕ & 2-3 yrs.



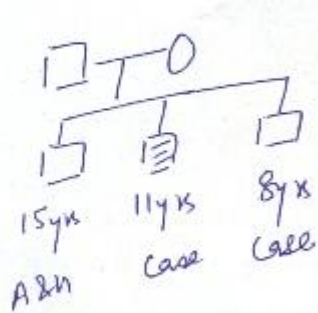

no family h/o sim. illness.

Salient fto exam?

~~no~~ cognition ⊕ (relatively preserved)

no focal neuro def. / no tonal abn fto ↑ ICLT

MR: fm. fto dysmyelination B/L parieto-occipital
(contrast enhancement ⊕).

Plan

- Serum VLCFA → dot blot, Genetic inst
- NV, 4/1/12, Wed, 2pm. Rms: 3/4/5/14, PNC
(for file, decision for BMT)
- T. Eptoin (100mg) 1 1/2 HS

3/1/12

DR. BRA INSTITUTE ROTARY CANCER HOSPITAL
ALL INDIA INSTITUTE OF MEDICAL SCIENCES
ANSARI NAGAR, NEW DELHI-110029

Dated.....5/5/12.....



ESTIMATE CERTIFICATE

TO WHOM IT MAY CONCERN

This is to certify that Harsh Adlakha, Age 11 years, Male, S/o Sh. Vinod Adlakha, (IRCH No.145308/12) is a known case of **Adreno Leukodystrophy** and is under treatment with Medical Oncology at DR. BRA IRCIL, AIIMS since 27/04/2012

The approximate cost for his treatment would be Rs. 5,00,000/- (In Words Rupees Five Lakhs Only).

Sameer Bakhshi

(CONSULTANT/SENIOR RESIDENT)

[Signature]
(COUNTER SIGNED BY M.S.)

मुख्य चिकित्सा अधिकारी/DR. S.D. MURCHINTERDENT
DR. S.D. MURCHINTERDENT/ALL INDIA INSTITUTE OF MEDICAL SCIENCES HOSPITAL
एन.आई.एम.एस. रो.ए.ए./DR. S.D. MURCHINTERDENT
नई दिल्ली-110029/New Delhi-110029

डॉ. समीर बख्शी/Dr. SAMEER BAKHSHI
अतिरिक्त प्राध्यापक/Additional Professor
विशेष अंतर्द्विज्ज्ञान विभाग/Dept. of Medical Oncology
एन.आई.एम.एस. रो.ए.ए./DR. S.D. MURCHINTERDENT
नई दिल्ली-110029/New Delhi-110029

9
सेवा में

श्री मान व्यवस्थापन महोदय,
रितीक इंडिया ट्रस्ट,
D-22, सेक्टर-3
नईरुडा, गौतम बुद्ध नगर (उ.प्र.)

विषय :- बेटे के इलाज के लिए आर्थिक मदद हेतु प्रार्थना पत्र

महोदय,
सविनय निवेदन है कि मैं निम्न अदलतवा मकान नं० 1501
जवाहर कालोनी फरीदाबाद में रहता हूँ। मैं आँटो चालक हूँ। मेरा
बेटा हर्ष अदलतवा उम्र 11 साल एडिनोतिकोडिस्ट्राफी नामक
गम्भीर बीमारी से ग्रस्त है। अगस्त साल 2012 रुम्स अस्पताल,
दिल्ली I RCH 145308/12 में डॉक्टरों द्वारा चेकअप कराया। उन्होंने
बताया सर्जरी एकमात्र इलाज है। इलाज में सर्जरी का खर्चा 5
लाख रुपये आसगा। मेरे बेटे की रीयति दिन पर दिन गम्भीर
होती जा रही है। परन्तु मेरी आर्थिक स्थिति ठीक न होने के
कारण सर्जरी के इलाज में खर्चा उठाने में असमर्थ हूँ। आपसे
प्रार्थना है कि मुझे सर्जरी के लिए आर्थिक सहायता प्रदान
करें। आपकी सहायता मेरे बेटे को नया जीवन दे सकती है।
धन्यवाद।

प्रार्थी
दिनांक

विनाय अदलतवा

पता :- 1501 जवाहर कालोनी

फरीदाबाद (हरियाणा)

दिनांक :- 23/05/2012

**MOLECULAR IMMUNOLOGY LABORATORY**

Department of Transplant Immunology & Immunogenetics
All India Institute of Medical Sciences
Ansari Nagar, New Delhi-110029

Tel: 91-11- 26588588, 2659 4638; Fax: 91-11- 2658 8663; Email: narin98@hotmail.com

Patient	Diagnosis	Referred by	HLA No.	Address
Harsh (10/M)	Adrenoleuko dystrophy	Dr Sameer Bakhshi Medical Oncology, AIIMS New Delhi-110029	MI0286 (1-2)	H.No.-1501, Johal Colony, Faridabad, Haryana

HLA CLASS I

Name	Identity	Technique	HLA-A	HLA-B
Harsh	Patient	PCR-SSP	*31 *68	*37 *51
Himanshu (16/M)	Brother	PCR-SSP	*31 *68	*37 *51

HLA CLASS II

Name	Identity	Technique	HLA-DRB1	DRB3, 4, 5*
Harsh	Patient	PCR-SSP	*10 *14	DRB3
Himanshu	Sister	PCR-SSP	*10 *14	DRB3

Comments:

The patient **Mr Harsh** is identical with his brother **Mr Himanshu** at HLA class I and class II regions.

April 18, 2012


Scientist


Head of the Department

Note: Please quote your HLA No. in future correspondence

डॉ० बी० आर० अम्बेडकर संस्थान रोडरी कैंसर अस्पताल
Dr. B.R. Ambedkar Institute Rotary Cancer Hospital
अ.म.अ.सं., अन्सारी नगर, नई दिल्ली-११००२९
A.I.I.M.S., Ansari Nagar, New Delhi-110029

6:30 am
21/12/15 - 8

DR. B.R. IRCH, AIIMS, NEW DELHI
IRCH No. 145308
First Visit TRANSPLANT CLINIC
Reg. Date 27/4/2012
Clinic No. 640

DEPT. MEDICAL ONCOLOGY
Name HARSH ADLAKHA
S/O SH. VINOD ADLAKHA
DOB 17/8/2001
Room 7
Address IL NO. 1501, JAWAHAR COLONY NIT, FARIDABAD
PIN-121005 Haryana INDIA

CLINICAL PATHOLOGY
HEMATOLOGY

आयु/ Age तिग/ Sex

Consultant
Unit/Bed No. 51/8

Previous Lab. Ref. No.

Signature of Doctor

Today's Lab. Ref. No.

Time of Receipt

INCOMPLETELY FILLED FORM IS NOT ACCEPTABLE



Focus Diagnostics

Unit: City MRI Centre Pvt. Ltd.

Dr. Deepak Gupta

M.B.B.S., MD Radiodiagnosis
Director & Chief Consultant



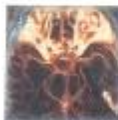

NAME: HARSH

AGE / SEX: 10/M

REFERRED BY: DR. ANIL

REG. NO.: HAH0707

DATE: 29-DEC-2011

MRI BRAIN (PLAIN AND CONTRAST)



STUDY PROTOCOLS:

FLAIR T1W AND FAST SPIN ECHO T2W HIGH RESOLUTION AXIAL IMAGES OF BRAIN WERE OBTAINED ON A DEDICATED PHASED ARRAY HEAD COIL USING HIGH GRADIENT SYSTEM AND CORRELATED WITH T2 SAGGITAL CORONAL AND T2 FLAIR AXIAL IMAGES.



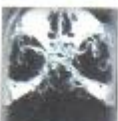

SERIAL T1 WEIGHTED IMAGES WERE OBTAINED IN THE AXIAL, CORONAL AND SAGITTAL PLANE AFTER THE ADMINISTRATION OF I.V. CONTRAST (GADOLINIUM).



SUPRATENTORIAL:



Study reveals confluent areas of signal alteration seen involving bilateral peritrigonal and parieto occipital deep white matter, splenium of corpus callosum. There is also involvement of cortico-spinal tracts as evidenced by hyperintense signal alteration seen in region of posterior limb of bilateral internal capsule and tegmentum of mid brain. There is involvement of posterior part of bilateral external / extreme capsule and medial geniculate bodies.



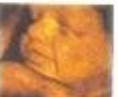

Areas shows a zonal pattern with the outer and inner zone appearing hyperintense on T2W / FLAIR images and hypointense on T1W images and the intermediate zone appearing relatively hypointense on T2W images. Post contrast images reveals marked rim enhancement of the intermediate zone and splenium.



Rest of the cerebral hemispheres are normal in signal intensity with no abnormal leptomeningeal enhancement.



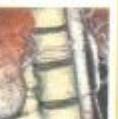

Ventricular system is normal in size and position with septum in mid line

MRI & US Tests, Spiral CT Scan, Ultrasound, Colour Doppler, Echocardiography, Digital X-Ray, Digital Mammography, DEXA Bone Densitometry, DPC and Denta-Scan, Digital EEG / ECG, EMG / NCV / PFT, Pathology

G-6, Rama Palace, Ajronda, Faridabad, Haryana-121001 (Haryana) INDIA.

Tel.: 0129-2225222, 2227333, 4109871, 4108871, 4009870, Centrex : 567, E-mail: focusdiagnosticfb@yahoo.co.in

* Clinical Correlation is essential for final diagnosis. * If results are unsatisfactory, please contact personally. * Not for medico-legal cases.
* This report is for personal use only. * All congenital anomalies in a fetus may not be diagnosed in routine obstetric ultrasound.

Excellence in Diagnostics



Focus Diagnostics

Unit: City MRI Centre Pvt. Ltd.

Dr. Deepak Gupta

M.B.B.S., MD Radiodiagnosis
Director & Chief Consultant



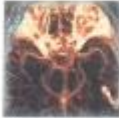

Basal ganglia and thalami are normal in volume and signal intensity.



Basal cisterns, cortical sulci and sylvian fissures are normal.



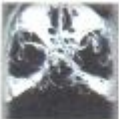

Sella and parasellar region is normal.

POSTERIOR FOSSA:



Rest of the brainstem reveals normal MR morphology.



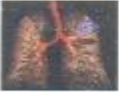

Bilateral cerebellar hemispheres are normal. No evidence of signal alteration is seen.



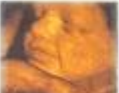

Fourth ventricle is central and is normal.



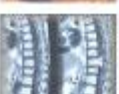

Major intracranial flow voids preserved.

DIAGNOSIS: MRI BRAIN (PLAIN AND CONTRAST) REVEALS FINDINGS SUGGESTIVE OF ADRENOLEUKODYSTROPHY.

ADVICE: CLINICAL CORRELATION.



DR TEJPRAKASH GUPTA
CONSULTANT RADIOLOGIST

DR R.S.SURYA
CONSULTANT RADIOLOGIST



DR SANDEEP DUA
CONSULTANT RADIOLOGIST

DR DEEPAK GUPTA
CHIEF RADIOLOGIST

MRI & IS Tests, Spiral CT Scan, Ultrasound, Colour Doppler, Echocardiography, Digital X-Ray, Digital Mammography, Bone-Densitometry, DPG and Denta-Scan, Digital EEG, ECG, EMG, NCV / PFT, Pathology

G-6, Rama Palace, Ajrona, Faridabad, Haryana-121001 (Haryana) INDIA.

Tel.: 0129-2225222, 2227333, 4109871, 4108871, 4009870, Centrex : 567, E-mail: focusdiagnosticfb@yahoo.co.in

* Clinical Correlation is essential for final diagnosis. * If results are unsatisfactory, please contact personally. * Not for medico-legal cases.
* This report is for personal use only. * All congenital anomalies in a fetus may not be diagnosed in routine obstetric ultrasound.

Excellence in Diagnostics


ELECTION COMMISSION OF INDIA
IDENTITY CARD
 भारत निर्वाचन आयोग
 पहचान पत्र
 HR/06/51/457154




Elector's Name : VINOD
 निर्वाचक का नाम : विनोद
 Father/Mother/Husband's Name : LAL CHAND
 पिता/माता/पति का नाम : लाल चन्द
 Sex / लिंग : Male / पुरुष
 Age as on 1.1.1995 : 19 Years
 1.1.1995 को आयु : 19 वर्ष


ELECTION COMMISSION OF INDIA
IDENTITY CARD
 भारत निर्वाचन आयोग
 पहचान पत्र
 MH/2731818




निर्वाचक का नाम : पूजा
 Elector's Name : POOJA
 पति का नाम : विनोद
 Husband's Name : VINOD
 लिंग / Sex : महिला/ FEMALE
 1.1.2006 को आयु : 30 वर्ष
 Age as on 1.1.2006 : 30 Years

Address : HNO 1501, WILLSARAN JAWAHAR COLONY,
 TEH.FARIDABAD, DISTT.FARIDABAD
 पता : न.नं.1501, विल्लसरोन जवाहर
 कॉलोनी, तह.फरीदाबाद, जिला फरीदाबाद


  Facsimile Signature of
 Electoral Registration Officer
 for 51 - FARIDABAD Constituency

51 - फरीदाबाद निर्वाचन क्षेत्र के
 निर्वाचक रजिस्ट्रार/अधिकारी
 के हस्ताक्षर की अनुकृति

Place : FARIDABAD Date : 02.01.1996
 स्थान : फरीदाबाद तिथि : 02.01.1996

This Card may be used as an Identity Card under
 different Government Schemes.
 इस पत्र को विभिन्न सरकारी योजनाओं के अन्तर्गत
 पहचान-पत्र के रूप में प्रयोग किया जा सकता है।

MH/2731818

पता : न.नं. 1501 वार्ड नं.5 जवाहर कॉलोनी
 सारन
 तह. फरीदाबाद, जिला फरीदाबाद

Address : HNO 1501 WARD NO.5 JAWAHAR COLONY
 SARAN
 TEH.FARIDABAD, DISTT.FARIDABAD


  051 - फरीदाबाद निर्वाचन क्षेत्र के
 निर्वाचक रजिस्ट्रार/अधिकारी
 के हस्ताक्षर की अनुकृति

Facsimile Signature of the
 Electoral Registration Officer
 for 051 - FARIDABAD Constituency

स्थान : फरीदाबाद तिथि : 20-03-2007
 Place : FARIDABAD Date : 20-03-2007

इस पत्र को विभिन्न सरकारी योजनाओं के अन्तर्गत
 पहचान-पत्र के रूप में प्रयोग किया जा सकता है।
 This Card may be used as an Identity Card under
 different Government Schemes.

163
CHAMDER KALA DHA
Jharkhand Colony, N.T. F-1
L No. 1739

हरियाणा सरकार
से-3 362
राशन कार्ड
(कोयल राशन यन्त्रों के लिए)
भारतीय देवी 1/0
कॉन्ट्रोल नं. 5-1677
एन.आई.सी. हरियाणा

1. निगरान राज का नाम N.T.T. Hnd
2. राशन कार्ड संख्या 584276
3. परिवार के मुखिया का नाम निरंजन प्रसाद
4. माता/पिता का नाम सुनिता देवी
5. पत्नी/पति का नाम
6. एलपीजी गैस उपभोक्ता नं. एक मिलेनर/से मिलेनर
7. क्या आपका एक परिवार का कोई सदस्य अंगवत राशन है या नहीं
8. बकान नं. 2591 कार्ड/सेक्टर नं. 5
9. राशन कार्ड का नाम 1591 Jawhar Colony N.T.F-1

10. सदस्यों की संख्या	आय	बच्चे	मृत	जोड़
5	2	2	1	5



निरंजन देवी

कार्ड धारक के हस्ताक्षर
निधि
फोटोवाले एन.आई.सी.
निलय अधिकारी के हस्ताक्षर व मोहर
निधि

(डिपो धारक द्वारा भरा जाना है)

डिपो का नाम
भारतीय देवी 1/0
कॉन्ट्रोल नं. 5-1677
एन.आई.सी. हरियाणा

डिपो धारक के हस्ताक्षर व मोहर

परिवार के सदस्यों का विवरण

क्र. संख्या	नाम	जन्म	परिवार के मुखिया के साथ सम्बन्ध
1	निरंजन प्रसाद	30/4	स्वयं
2	सुनिता देवी	28/4	पत्नी
3	निशा	8/4	पुत्री
4	एन	3/4	पुत्री
5	मानव	1/7	पुत्री
6			
7			
8			
9			
10			
कुल सदस्य	5		

निरंजन देवी

डिपो
निलय अधिकारी के हस्ताक्षर
निधि

डॉ. भीमराव अंबेडकर संस्थान रोटरी कैंसर अस्पताल, अ.भा.आ.सं.
Dr. B.R.Ambedker Institute Rotary Cancer Hospital A.I.I.M.S.
DEPARTMENT OF RADIO-DIAGNOSIS

DR. BRA IRCH, AIIMS, NEW DELHI
IRCH No. 145308
First Visit TRANSPLANT CLINIC
Reg. Date 27/4/2012
Clinic No. 640
Deptt. MEDICAL ONCOLOGY
Name HARSH ADLAKHA
S/O SH. VINOD ADLAKHA
M/11 Yrs
DOB 17/8/2001
Room 7
Address H.NO. 1561, JAWAHAR COLONY NIT, FARIDABAD
Hosp. C.H. PIN-121005, Haryana, INDIA

कमरा नं. - (13)
कमरा नं. - (10)

एक्सरे - फार्म

X-RAY REQUISITION FORM

आयु लिंग आय
Age Sex Income

चिकित्सक विभाग
Referring Unit

रोगी स्थिति
Ambulatory/Non

एक्सरे जांच के लिए अंग
Examination Required

चिकित्सक की जांच रिपोर्ट :
Clinical Information :

Δ = Adrenal Gland dysplasia

for baseline investig

किसी दवा का बुरा प्रभाव
Any History of Allergy

अन्तिम महावारी तिथि
LMP

कोई पुराने एक्स-रे
Any Previous X-Ray

चिकित्सक के हस्ताक्षर
SIGNATURE OF MEDICAL OFFICER
रेडियोग्राफर के लिए
FOR RADIOGRAPHERS USE

कमरा नं. Room No.	फिल्म साइज Size & No. of Films	के.वी. KV	एम.ए.एम. MAS
(10)			
हस्ताक्षर/Signature			

रिपोर्ट
REPORT

एक्स-रे चिकित्सक
RAIDIOLOGIST

